

## 教えて歯医者さん！

### 歯の生えかわりについてVI

はは歯クラブ  
無料歯みがき指導・相談  
7/4・14 (要予約)  
問) ゆきなり小児・矯正歯科

#### 生えてきた大人の歯の色が変

(エナメル質減形成)

もともと、乳歯と永久歯では歯の色は違い、永久歯は乳歯に比べやや黄色っぽいものです。これはエナメル質の厚さの差によるもので心配は要りません。しかし、写真のように明らかに色が違ったり、



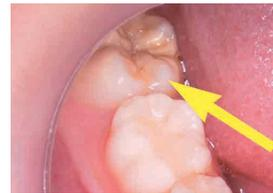

院長 行成哲弘

【資格、学会】  
・日本小児歯科学会認定  
小児歯科専門医

日本矯正歯科学会、  
全国小児歯科開業医会、  
日本歯科医師会

部分的に欠けている場合があります。歯

の構造は表面がエナメル質、その下に象牙質があり、部分的または全てのエナメル質の形成が不十分なことがありエナメル質減形成と呼びます。歯は顎の骨の中で形作られますが、作られている最中に何らかの影響でエナメル質がうまく形成されなかった物がそうです。全身的なものと局所的なものがあり、軽い場合は着色があるだけです。中等度になるとむし歯の様に歯の表面に穴が空いており、高度なものはエナメル質が広範囲になく、その下の象牙質が露出しているものも有ります。中等度、高度なもの場合にはむし歯の治療と同じ処置を行います。全身的原因で起こる場合は多数歯にわたり症状がでます。局所的な原因には乳歯のむし歯がひどかった場合や外傷などがあり、永久歯に起こることがほとんどです。奥歯(6歳臼歯)がエナメル質減形成の場合、下の写真のように上の前歯にも減形成が起こる場合があります。このような場合にはフッ素の使用などの日頃のケアを充分に行ってください。ご心配なら小児歯科医へご相談ください。



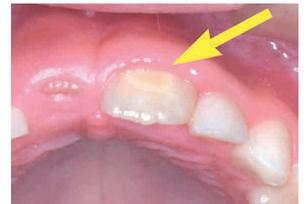

#### ゆきなり小児・矯正歯科

【小児歯科診療、矯正歯科診療、  
予防、歯育て健診】

長崎市葉山2-5-26  
TEL: 095-857-8211



待合室横の屋外キッズスペース