

教えて歯医者さん！

ケガをしてしまったどうしよう!?

はは歯クラブ
無料歯みがき指導・相談
1/17・27 (要予約)
問) ゆきなり小児・矯正歯科

乳歯がめり込んでしまった

1歳0ヶ月のお子さんです。椅子でぶつけ矢印の歯(写真①)が1/2程度めり込んでしまいました。正しい位置に戻し固定することもあります。今回は歯の根の状況をレントゲンで確認し消毒のみを行い観察しました。細菌感染もなく3ヵ月後には正しい位置に戻り(再萌出)、歯ぐきも問題なく、きれいになりました。



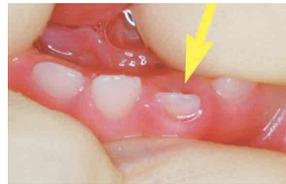

①

写真②は、同じお子さんの8歳時のお口の中の写真です。矢印の部分は窪んでおり、あたかもむし歯のように色も付いています。めり込んだ乳歯の根が永久歯の芽(歯胚)を傷つけエナメル質減形成を起こしてしまったからだと思います。



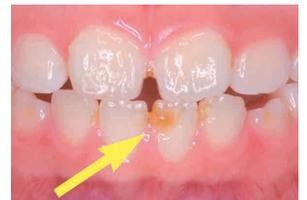

②

後々、むし歯のときと同様な処置、治療が必要となります。このようにぶつけた程度、方向、年齢によっては乳歯の下で形成されつつある永久歯へ障害が及びます。その障害の程度もさまざまで、乳歯をぶつけても程度が軽い場合には永久歯への影響はほとんどありませんが、表面に白い点や、茶色の点が出現することもあります。白い点や、茶色の点もエナメル質減形成です。窪み(実質欠損)などがない場合には特別、処置などはしません。白い点の場合はお口の中の環境に問題がなく(むし歯を作らない環境)、フッ素などを効果的に使うことにより薄くなったり、消えたりします。

ゆきなり小児・矯正歯科

【小児歯科診療、矯正歯科診療、
予防、歯育て健診】

長崎市葉山2-5-26
TEL: 095-857-8211



待合室横の屋外キッズスペース